

A-11 消化管内線虫寄生例

スパイニーカメレオン ♀ *Furcifer verrucosus*

写真 1



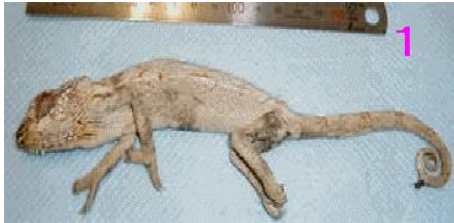

見ても判るとおり、かなり消瘦しています。

写真 2



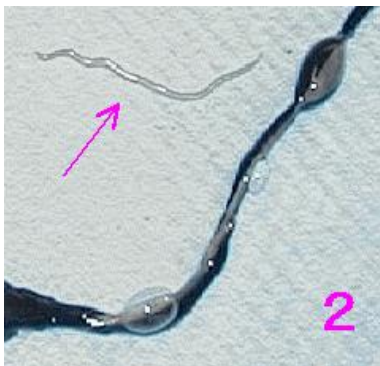

胃腸内には食物が何もなく数匹の線虫が認められました。